

# Ankenævnet *for* Forsikring

Den 18. marts 2026 blev i sag nr. 104919:

XXXXXXXXXXXXXXXXXXXXX  
XXXXXXXXXXXXXXXXXXXXX  
XXXXXXXXXXXXXXXXXXXXX

mod

HDI Global Specialty  
Langebrogade 3F  
1411 København K

afsagt

k e n d e l s e :

---

Forsikringstageren har ulykkesforsikring. I klageskema af 8/12 2025 har klageren bl.a. anført:

"Ved en faldulykke den 15. november 2024 fik jeg et brud på venstre håndrodsknogle - nærmere bestemt Os trapezium knoglen. Ifølge forsikringsbetingelserne punkt 18 STRAKSERSTATNING er jeg berettiget til udbetaling af strakserstatning ved fraktur/brud på håndled. Forsikringsselskabet påstår, at håndrodsknoglen ikke er en del af håndleddet og derfor afviser de at udbetale strakserstatning. Jeg har talt med en erstatningsadvokat samt min egen læge, som begge er af den overbevisning, at håndrodsknoglen er en del af håndleddet. Jeg har ligeledes foretaget diverse net-søgninger fra danske og udenlandske sundhedshjemmesider og bliver her bekræftet i min påstand. Jeg har været i kontakt med forsikringsselskabet flere gange i 2025 og klaget over deres afgørelse og argumentation flere gange. Seneste afvisning af erstatning blev sendt til mig den 15. september 2025.

#### **Hvad vil du konkret opnå hos selskabet?**

Jeg er af den overbevisning, at forsikringsselskabet er forpligtet til at udbetale strakserstatning DKK 30.000, da brud på håndleddet (som håndrodsknoglen er en del af) berettiger til udbetaling af strakserstatning jvf. forsikringsbetingelser punkt 18 STRAKSERSTATNING."

Selskabet har den 9/1 2025 til nævnet bl.a. redegjort for sagsforløbet og afgørelsen således:

"Klageren er utilfreds med, at HDI Danmark har afvist at udbetale strakserstatning med henvisning til, at der ikke er konstateret et knoglebrud i klagerens venstre håndled. Sagen omhandler alene spørgsmålet om udbetaling af strakserstatning.

#### **Sagsfremstilling**

Den 10. december 2024 anmeldte klageren, at han den 15. november 2024 var snublet over en betonblok og havde taget fra med venstre hånd, hvilket resulterede i et brud i håndroden. Klagerens skadeanmeldelse fremlægges som bilag 2.

Selskabet anerkendte den 18. februar 2025, at skaden var omfattet af ulykkesforsikringen, men afviste i samme brev udbetaling af strakserstatning. Begrundelsen for afvisningen er, at en gennemgang af klagerens journal viser, at klageren har pådraget sig et brud i håndroden. For at strakserstatningen kan udbetales, skal der være tale om et dokumenteret brud i håndleddet, jf. forsikringsbetingelserne. Anerkendelsen fremlægges som bilag 3.

Klageren indsendte en skriftlig klage den 29. juli 2025, hvor der var vedlagt korrespondance mellem klageren og klagerens læge samt diverse danske og udenlandske sundhedsmedicinske hjemmesider, som klageren mener understøtter hans definition af, hvilke knogler håndleddet består af. Klagerens mail fremlægges som bilag 4, og korrespondancen med lægen som bilag 5.

På baggrund af klagen blev sagen forelagt selskabets lægekonsulent den 29. juli 2025. Lægekonsulenten fandt, i overensstemmelse med den første vurdering, at der ikke var konstateret et brud i håndleddet, idet håndroden efter medicinsk betragtning ikke anses for at være en del af håndleddet. Selskabet fastholdt derfor afvisningen den 31. juli 2025. Fastholdelsen fremlægges som bilag 6.

Den 8. september 2025 sendte klageren en mail til selskabet, hvor han fortsat ikke var enig i afgørelsen. Klagerens mail fremlægges som bilag 7.

Selskabet forelagde på baggrund af de nye oplysninger for anden gang sagen for en rådgivende lægekonsulent i ortopædkirurgi som i tråd med tidligere vurderinger angav, at der ikke var tale om et brud i håndleddet og ikke havde yderligere kommentarer.

Selskabet fastholdt derfor sin afgørelse den 15. september 2025. Fastholdelsen fremlægges som bilag 8.

Selskabet hørte herefter ikke yderligere fra klageren, før sagen blev indbragt for Ankenævnet for Forsikring.

## **Forsikringsbetingelser**

For at strakserstatningen kan udbetales, skal der være tale om et dokumenteret brud i håndleddet, jf. forsikringsbetingelsernes pkt. 18 om strakserstatning.

### **'18. STRAKSERSTATNING**

*Hvis et ulykkestilfælde, jf. pkt. 1, medfører en fraktur på arme, ben eller ryg, udbetales den i polisen angivne forsikringssum.*

*Følgende fraktur/brud berettiger til udbetaling:*

- *Brud på skulder*
- *Brud på overarm*
- *Brud i albue*
- *Brud på underarm*
- *Brud på håndled*

- *Brud på ryggen inkl. nakke*
- *Brud på lårben*
- *Brud på knæ*
- *Brud på underben*
- *Brud på ankel*
- *Brud på skulderen – brug på kraveben er ikke omfattet'*

Det er selskabets vurdering, at trapezium er en håndrodsknogle, der ligger i den række, der er fjernest fra underarmen, hvor den udgør ledforbindelse mellem tommelfingerens mellemhåndsknogle og bådbenet, som ligger i den håndrodrække, der er nærmest underarmen.

Der er således tale om et brud i håndroden, hvilket ikke fortolkes som håndleddet, hvorfor der ikke er tale om et håndledsinvolverende brud.

På baggrund af sagens oplysninger er det selskabets opfattelse, at der ikke foreligger lægelig dokumentation for, at der i forbindelse med ulykkestilfældet den 15. november 2024 opstod et knoglebrud i klagerens venstre håndled. Der er derfor ikke dokumentation for en skade, som berettiger til udbetaling af strakserstatning.

Selskabet fastholder derfor sin afgørelse i sagen."

Nævnet har fået forelagt bilag fra sagen. Uddrag af bilagene gengives nedenfor. Af selskabets afgørelse af 18/2 2025 fremgår bl.a.:

## **"Strakserstatning ikke opfyldt**

Sagen har været forelagt overfor den rådgivende lægekonsulent. Efter gennemgang af din journal kan det konstateres at du har pådraget dig et brud i håndroden. For at strakserstatningen bliver udløst skal der være tale om et dokumenteret brud af knoglen jf. forsikringsbetingelsernes pkt. 18 om strakserstatning.

...

Vores lægekonsulent oplyser følgende:

*'Trapezium er en håndrodsknogle, der ligger i den fra underarmen fjerneste række, hvor den udgør ledforbindelse mellem tommelfingerens mellemhåndsknogle og bådbenet der ligger i den håndrodrække, der er nærmest underarmen. Sidstnævnte rækker artikulerer med underarmens 2 knogler i håndleddet.*

*Der er således tale om et brud i håndroden, hvilket ikke fortolkes som håndleddet, hvorfor der ikke er tale om et håndledinvolveret brud'.*

På baggrund af ovenstående kan vi ikke være behjælpelige med at udbetale strakserstatning, da skaden ikke berettiger til dette, i henhold i dine forsikringsvilkårs punkt 18, da diagnosen ikke er opfyldt."

Af besked fra klagerens praktiserende læge til klageren af 27/3 2025 fremgår bl.a.:

"Det undrer mig at håndroden i sin helhed (inkl. trapezius) ikke bliver betragtet som en del af håndleddet af din forsikring. Som du også skriver i dit brev bør du kunne finde beviser for din påstand omkring definitionen af 'håndleddet' ved nem søgning på internettet."

# Ankenævnet *for* Forsikring

4.

104919

# Ankenævnet for Forsikring

5.

104919

Af klagerens skærbillede fra hjemmesiden "Sportnetdoc" fremgår bl.a.:

"

## Anatomi

Håndleddets knogler består af 8 håndrodsknogler (ossa carpi), der sammen med de to underarmsknogler albuebenet (ulna) og spolebenet (radius) danner håndleddet. Endvidere findes 5 mellemhåndsknogler (ossa metacarpi), og i alt 14 fingerknogler (phalanges).

Højre hånds knogler håndflade:

- A. Os lunatum
- B. Os triquetrum
- C. Os pisiforme
- D. Os hamatum
- E. Phalanx distalis
- F. Phalanx media
- G. Phalanx proximalis
- H. Os metacarpale II
- I. Ossa sesamoidea J. Os trapezoideum K. Os trapezium
- L. Os capitatum
- M. Os scaphoideum
- N. Carpus



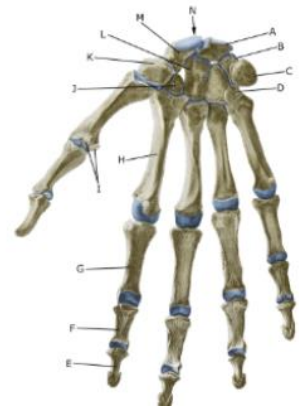

"

Af klagerens skærbillede fra privathospitalet Aleris' hjemmeside fremgår bl.a.:

"

## Håndens anatomi

Vores hænder består af 27 små knogler i hver hånd. Selve håndleddet er et meget komplekst led, der består af underarmsknoglen, spolebenet og 8 håndrodsknogler. Vha. mange små ledbånd er håndrodsknoglerne stramt forbundet med hinanden.

## Håndrodsknogler



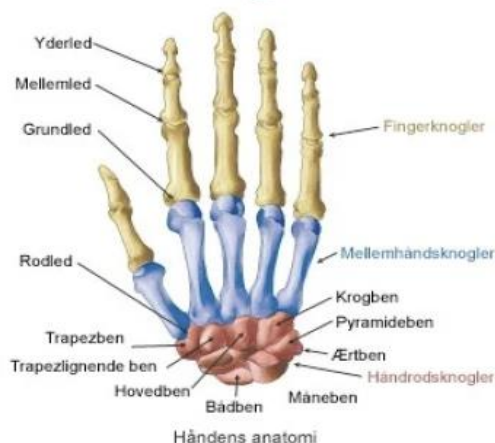

"

Af klagerens skærbillede fra hjemmesiden "Healthline" fremgår bl.a.:

"

## Carpal bones in the wrist

Your wrist is made up of eight small bones called the carpal bones, or the carpus. These irregularly shaped bones join your hand to the two long forearm bones: the radius and ulna.

The carpal bones are small square, oval, and triangular bones. The cluster of carpal bones in the wrist makes it both strong and flexible. Your wrist and hand wouldn't work the same if your wrist joint were only made up of one or two larger bones.

The eight carpal bones are:

- scaphoid, a long boat-shaped bone under your thumb
- lunate, a crescent-shaped bone beside the scaphoid
- trapezium, a rounded-square shaped bone above the scaphoid and under the thumb
- trapezoid, a wedge-shaped bone beside the trapezium
- capitate, an oval or head-shaped bone in the middle of the wrist
- hamate, a wedge-shaped bone under the pinky finger side of the hand
- triquetrum, a pyramid-shaped bone under the hamate
- pisiform, a small, pea-shaped sesamoid bone (a bone embedded in a tendon or muscle) that sits on top of the triquetrum



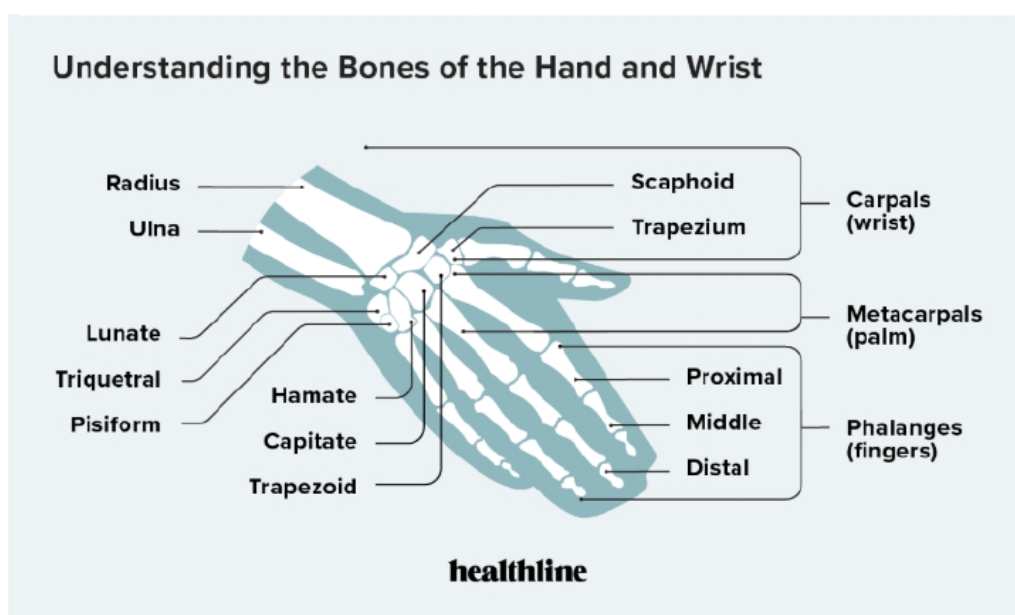

"

Af selskabets afgørelse af 31/7 2025 fremgår bl.a.:

**"Afgørelse vedrørende strakserstatning**

Desværre må vi meddele, at vi fastholder vores afgørelse angående afvisning af strakserstatning, da der ikke er grundlag for dette.

I den forbindelse oplyser den rådgivende lægekonsulent (ortopædkirug) følgende;

*'Jeg har gennemset skadelidtes klage, hvori i han stiller spørgsmål ved vores afgørelse med henvisning til en række internet links i den lidt mere 'populære' gade. SportNetDoc bringer endda følgende: 'Disclaimer - Alle oplysninger er vejledende. SportNetDoc skal ikke erstatte en idrætsmedicinsk vurdering ved læge eller fysioterapeut, ej heller behandling med udarbejdelse af et individuelt genoptræningsprogram' på deres hjemmeside. Det må tages som udtryk for forbehold i forhold til korrektheden på siden.*

*Linket til Aleris hjemmeside er ligeledes fagligt noget tvivlsomt, de har simpelthen ikke en af de mest essentielle håndledsknogler - spolebenet - med.*

*På Healthline.com deler man håndleddet op som følger: The wrist has three main joints. This makes the wrist more stable than if it had only one joint. It also gives your wrist and hand a wide range of movement, allowing for many different motions and positions. The wrist joints let your wrist move your hand up and down, like when you lift your hand to wave. These joints allow you to rotate your hand and bend your wrist forward and backward as well as side to side.*

*De tre led, der er i spil på denne side er følgende*

- Radiocarpal joint. The radiocarpal joint is where the radius — the thicker forearm bone — connects with the bottom row of wrist bones: the scaphoid, lunate, and triquetrum bones. This joint is mainly on the thumb side of your wrist.*
- Ulnocarpal joint. This is the joint between the ulna — the thinner forearm bone — and the lunate and triquetrum wrist bones. This is the pinky finger side of your wrist.*
- Ulnocarpal joint. This is the joint between the ulna — the thinner forearm bone — and the lunate and triquetrum wrist bones. This is the pinky finger side of your wrist.*

*Her er det mest værd at bemærke, at man må oversætte ordet 'wrist' til det danske ord, håndrod.*

*Her skal det siges, at det er vanskeligt at beskrive et brud i et led, det er i knogler, at brud /frakturer opstår. Man kan selvfølgelig anlægge en bred betragtning som skadelidte gør, så vil alle frakturer i mellemhånd, håndrod og de to underarmsknogler være dækket. Men man kan også vælge den mere skarpe anatomiske opdeling som jeg gør, og dermed kun betragte knoglerne, der grænser op til de tre beskrevne ledspalter, som brudskadeberettigende.*

*En fraktur er når knoglekontinuiteten under knoglehinden er ophævet. Når det er forskudt, er knoglehinden også overrevet, men når det er uforskudt, eller kun så lidt forskudt, at man kan se en frakturlinie i knoglen med en samtidig kontinuert overflade omtaler man det som en fissur. En avulsion er når et lille stykke af knoglen, oftest sene- eller ledbåndsbærende er revet af selve knoglen uden at der er sket samtidige større skader på den. Dermed er en fissur og en avulsion altid, at opfatte som et brud, og hvis anatomien i betingelserne er dækket, også erstatningsberettigende.*

*På baggrund af ovenstående mener jeg, at vi skal fastholde vores tidligere afgørelse, da der ikke er grundlag for udbetaling af strakserstatning'."*

Af klagerens svar til selskabet af 5/9 2025 fremgår bl.a.:

"I fremhæver f.eks. at Privathospitalet Aleris anatomiske opdeling er fagligt meget tvivlsomt, da de simpelthen ikke har en af de mest essentielle håndledsknogler – spolebenet - med. Jeg har tjekket [www.aleris.dk](http://www.aleris.dk) og de har rent faktisk oplyst spolebenet som en af håndledsknoglerne (link vedlagt)! Ikke at det betyder så meget i denne sag, da det ikke er spolebenet, men håndrodsknoglen (Trapezium), som det drejer sig om. Jeg vil blot anfægte jeres 'nedskydning' af mine kilder, som i dette konkrete eksempel ikke er korrekt at anfægte!

...



Vi tilbyder Hei

[Home](#) > [Ortopædkirurgi](#) > [Håndsmærter](#) > [Følger efter håndledsbrud](#)

## Følger efter håndledsbrud

Håndledsbrud ses meget hyppigt som følge af slag eller fald på strakt arm. Det kan medføre fejlstillinger, som giver smerter i håndleddet og nedsat bevægelighed.

Kvinder efter overgangsalderen er særlig udsatte for at få håndledsbrud selv ved helt trivielle fald, hvor der kun sker en lettere overbelastning af håndleddet.

Hos patienter med knogleskørhed ses der også en øget forekomst af håndledsbrud.

### Følger efter håndledsbrud

I underarmen findes to knogler, som strækker sig fra albueledet til håndleddet. Spolebenet ligger på tommelfingersiden af underarmen, og albuebenet ligger på lillefingersiden. Brud på spolebenet sker ofte ved fald på strakt arm, og det kan medføre forskellige fejlstillinger, som giver smerter og nedsat bevægelighed.



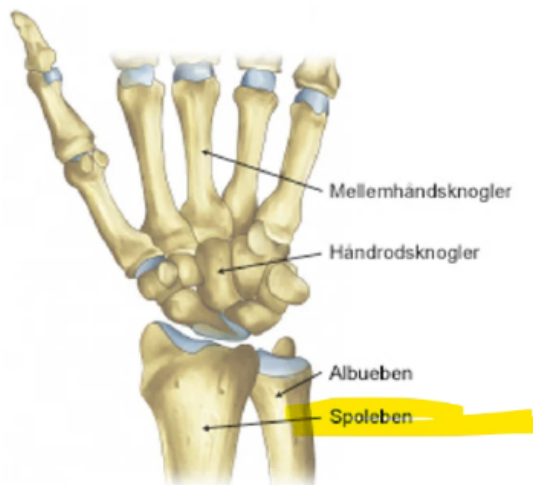

Håndleddets anatomi

"

Af klagerens skærbilleder fra ChatGPT fremgår bl.a.:

"Håndleddet består af otte små knogler, der sammen udgør håndroden (carpus). Disse knogler er arrangeret i to rækker og forbundet med hinanden via ledbånd, hvilket giver håndleddet både styrke og fleksibelt. De otte håndrodsknogler er:

**Proximale række (øverste række):**

1. **Scaphoid (bådbenet)** – en bådformet knogle på tommelfingersiden af håndleddet.
2. **Lunate (månebenet)** – en halvmåneformet knogle ved siden af scaphoid.
3. **Triquetrum (pyramidebenet)** – en trekantet knogle under lunate.
4. **Pisiform (ertebenet)** – en lille, rund knogle, der ligger oven på triquetrum og fungerer som et senebein.

**Distale række (nederste række)**

5. **Trapezium (store mangedekantede ben)** – en firkantet knogle under tommelfingeren.
6. **Trapezoideum (lille mangedekantede ben)** – en lille firkantet knogle ved siden af trapezium.
7. **Capitulum (hovedbenet)** – en stor, rund knogle i midten af håndleddet.
8. **Hamatum (hakebenet)** – en knogle på lillefingersiden af håndleddet, kendetegnet ved en hakformet fremspring.

Disse håndledsknogler arbejder sammen med underarmsknoglerne, radius og ulna, for at muliggøre hånden bevægelser. Scaphoid er den mest udsatte for brud ved fald på hånden, da den er den eneste håndledsknogle, der direkte forbinder håndroden med radius.

...

Disse knogler danner tilsammen den komplekse struktur af håndleddet og muliggør dets bevægelighed og stabilitet."

Af udateret skadesanmeldelse fremgår bl.a.:

"Går fra ... fredag den 15. november 2024 kl. 17:10 på vej til... Her overser jeg en betonblok på [adresse], som jeg snubler over og tager fra med venstre hånd. Jeg tænker først, at det bare er et hårdt slag mod hånden, men da det efter ca 1 uge fortsat gør ondt, så går jeg til egen læge, som sender min til skadestuen p.g.a. mistanke om brud på håndrodsknoglen. Jeg bliver undersøgt på [hospital] incl. røntgen og de ligger armen/hånden i gips p.g.a. mistanken og brud, som dog ikke kan ses på røntgen. Efterfølgende indkaldes jeg til MR-scanning, hvor der konstateres en revne i Os Trapezoideum knoglen i håndroden. Gipsen erstattes nu af en skinne på hånden/armen."

Af forsikringsbetingelserne fremgår bl.a.:

**"18. Strakserstatning**

Hvis et ulykkestilfælde, jf. pkt. 1, medfører en fraktur på arme, ben eller ryg, udbetales den i policen angivne forsikringssum.

Følgende fraktur/brud berettiger til udbetaling:

- Brud på skulder
- Brud på overarm
- Brud i albue
- Brud på underarm

- Brud på håndled
- Brud på ryggen inkl. nakke
- Brud på lårben
- Brud på knæ
- Brud på underben
- Brud på ankel
- Brud på skulderen – brud på kraveben er ikke omfattet."

## **Nævnet udtaler:**

Klageren faldt den 15/11 2024 og fik et brud på den venstre håndrodsknogle "Os trapezium". Selskabet anerkendte den 18/2 2025, at skaden var omfattet af ulykkesforsikringen, men afviste at udbetale strakserstatning med henvisning til, at der var tale om et brud i håndroden og ikke et brud på håndleddet. Det fremgår af forsikringsbetingelsernes punkt 18, at et "brud på håndled" berettiger til udbetaling af strakserstatning. Klageren ønsker, at selskabet betaler strakserstatning.

Klageren har anført, at han har talt med en erstatningsadvokat og egen læge, der begge mener, at håndrodsknoglen er en del af håndleddet. Endvidere bekræfter netsøgninger fra danske og udenlandske sundhedshjemmesider, at håndrodsknoglen er en del af håndleddet.

Selskabet har anført, at trapezium er en håndrodsknogle, der ligger i den række, der er fjernest fra underarmen, hvor den udgør ledforbindelse mellem tommelfingerens mellemhåndsknogle og båndbenet, som ligger i den håndrodrække, der er nærmest underarmen. Der er således tale om et brud i håndroden, hvilket ikke fortolkes som håndleddet, hvorfor der ikke er tale om et håndledsinvolverende brud. Selskabet har forelagt sagen for en lægekonsulent i ortopædkirurgi, som har konkluderet, at der ikke er konstateret et brud i håndleddet, idet håndroden efter en medicinsk betragtning ikke anses for at være en del af håndleddet.

Det fremgår af selskabets afgørelse af 18/2 2025, at "Vores lægekonsulent oplyser følgende: 'Trapezium er en håndrodsknogle, der ligger i den fra underarmen fjerneste række, hvor den udgør ledforbindelse mellem tommelfingerens mellemhåndsknogle og båndbenet der ligger i

den håndrodrække, der er nærmest underarmen. Sidstnævnte rækker artikulerer med underarmens 2 knogler i håndleddet. Der er således tale om et brud i håndroden, hvilket ikke fortolkes som håndleddet, hvorfor der ikke er tale om et håndledinvolveret brud".

Det fremgår af besked fra klagerens egen læge til klageren af 27/3 2025, at "Det undrer mig at håndroden i sin helhed (inkl. trapezius) ikke bliver betragtet som en del af håndleddet af din forsikring. Som du også skriver i dit brev bør du kunne finde beviser for din påstand omkring definitionen af 'håndleddet' ved nem søgning på internettet".

Det fremgår af klagerens skærbillede fra hjemmesiden "Sportnetdoc", at "Håndleddets knogler består af 8 håndrodsknogler (ossa carpi), der sammen med to underarmsknogler albuebenet (ulna) og spolebenet (radius) danner håndleddet".

Det fremgår af klagerens skærbillede fra privathospitalet Aleris' hjemmeside, at "Vores hænder består af 27 små knogler i hver hånd. Selve håndleddet er et meget komplekst led, der består af underarmsknoglen, spolebenet og 8 håndrodsknogler".

Det fremgår af klagerens skærbillede fra hjemmesiden "Healthline", at "Your wrist is made up of eight small bones called the carpal bones, or the carpus. These irregularly shaped bones join your hand to the two long forearm bones: the radius and ulna. The carpal bones are small square, oval and triangular bones. The cluster of carpal bones in the wrist makes it both strong and flexible. Your wrist and hand wouldn't work the same if your wrist joint were only made up of one or two larger bones. The eight carpal bones are: ... Trapezium ...".

Det fremgår af selskabets afgørelse af 31/7 2025, at "Desværre må vi meddele, at vi fastholder vores afgørelse angående afvisning af strakserstatning, da der ikke er grundlag for dette. I den forbindelse oplyser den rådgivende lægekonsulent (ortopædkirurg) følgende; 'Jeg har gennemset skadelidtes klage, hvori i han stiller spørgsmål ved vores afgørelse med henvisning til en række internet links i den lidt mere 'populære' gade. SportNetDoc bringer endda følgende: 'Disclaimer - Alle oplysninger er vejledende. SportNetDoc skal ikke erstatte en idrætsmedicinsk

vurdering ved læge eller fysioterapeut, ej heller behandling med udarbejdelse af et individuelt genoptræningsprogram' på deres hjemmeside. Det må tages som udtryk for forbehold i forhold til korrektheden på siden. Linket til Aleris hjemmeside er ligeledes fagligt noget tvivlsomt, de har simpelthen ikke en af de mest essentielle håndledsknogler - spolebenet - med. På Healthline.com deler man håndleddet op som følger: The wrist has three main joints. This makes the wrist more stable than if it had only one joint. It also gives your wrist and hand a wide range of movement, allowing for many different motions and positions. The wrist joints let your wrist move your hand up and down, like when you lift your hand to wave. These joints allow you to rotate your hand and bend your wrist forward and backward as well as side to side. De tre led, der er i spil på denne side er følgende. •Radiocarpal joint. The radiocarpal joint is where the radius — the thicker forearm bone — connects with the bottom row of wrist bones: the scaphoid, lunate, and triquetrum bones. This joint is mainly on the thumb side of your wrist. •Ulnocarpal joint. This is the joint between the ulna — the thinner forearm bone — and the lunate and triquetrum wrist bones. This is the pinky finger side of your wrist. •Ulnocarpal joint. This is the joint between the ulna — the thinner forearm bone — and the lunate and triquetrum wrist bones. This is the pinky finger side of your wrist. Her er det mest værd at bemærke, at man må oversætte ordet 'wrist' til det danske ord, håndrod. Her skal det siges, at det er vanskeligt at beskrive et brud i et led, det er i knogler, at brud /frakturer opstår. Man kan selvfølgelig anlægge en bred betragtning som skadelidte gør, så vil alle frakturer i mellemhånd, håndrod og de to underarmsknogler være dækket. Men man kan også vælge den mere skarpe anatomiske opdeling som jeg gør, og dermed kun betragte knoglerne, der grænser op til de tre beskrevne ledspalter, som brudskadeberettigende. En fraktur er når knoglekontinuiteten under knoglehinden er ophævet. Når det er forskudt, er knoglehinden også overrevet, men når det er uforskudt, eller kun så lidt forskudt, at man kan se en frakturlinie i knoglen med en samtidig kontinuert overflade omtaler man det som en fissur. En avulsion er når et lille stykke af knoglen, oftest sene- eller ledbåndsbærende er revet af selve knoglen uden at der er sket samtidige større skader på den. Dermed er en fissur og en avulsion altid, at opfatte som et brud, og hvis anatomien i betingelserne er dækket, også erstatningsberettigende".

# Ankenævnet for Forsikring

13.

104919

Efter en gennemgang af sagen finder nævnet, at klagerens brud på håndrodsknoglen "Os trapezium" er at betragte som et brud på håndleddet. Nævnet finder derfor, at klageren er berettiget til strakserstatning.

Nævnet har blandt andet lagt vægt på, at det fremgår af beskeden fra klagerens praktiserende læge, at "det undrer mig at håndroden i sin helhed (inkl. trapezium) ikke bliver betragtet som en del af håndleddet af din forsikring". På skærbilleder fra hjemmesiderne "Sportnetdoc", "Healthline" og privathospitalet Aleris' hjemmeside beskrives det, at håndleddet består af underarmsknoglen, spolebenet og otte håndrodsknogler, herunder "Os trapezium".

Nævnet bemærker, at forsikringsbetingelserne ikke indeholder en opremsning af knogler, hvorfor "brud på håndled" må forstås med udgangspunkt i, hvad der almindeligvis anses for hørende til håndleddet. Selskabet har ikke fremlagt medicinsk kildemateriale, der over for det, som klageren har fremlagt, kan begrunde, at "Os trapezium" ikke skal anses for en del af håndleddet.

Det, som selskabet i øvrigt har anført, kan ikke føre til andet resultat.

Som følge heraf

b e s t e m m e s :

Selskabet, HDI Global Specialty, skal udbetale strakserstatning til klageren. Erstatningen forrentes efter forsikringsaftalelovens § 24.

Klagegebyret tilbagebetales.



Jørgen Steen Sørensen

formand